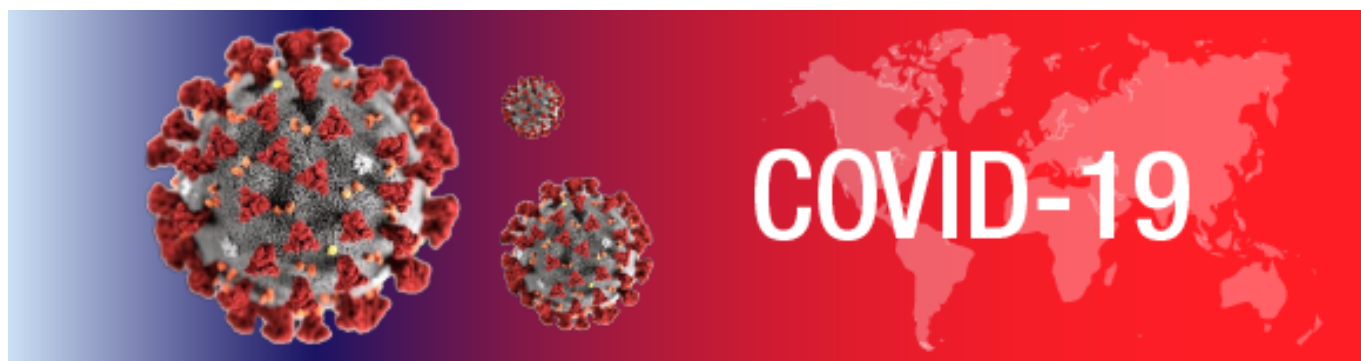




El experto señaló que se encuentran ingresados 19 873 pacientes, sospechosos 2 870, en vigilancia 12 035 y confirmados 4 968 (casos activos).

De acuerdo con el especialista se procesaron en el país 18 060 muestras para el diagnóstico de COVID-19 en todos los laboratorios de biología molecular y como resultado se diagnostican 838 muestras positivas a la enfermedad. **Cuba acumula 2 281 712 muestras estudiadas y 45 361 (1.98 %) personas diagnosticadas con el virus SARS-CoV-2 en el país, desde el inicio de la epidemia.**

De los nuevos casos

- 815 son autóctonos y 23 importados
- 790, el 94,3 % fueron contactos de casos confirmados, para un acumulado de 40 505 (89,3 %)
- 23 personas (2,7 %) con fuente de infección en el extranjero, y se acumulan 4 645 (10,2 %) de casos con esta fuente de infección a lo largo de la epidemia.
- En 25 pacientes (2.9%) aún no se precisa la fuente de infección, acumulándose 211 casos (0,5 %)
- 23 (2,7%) vinculados con viajeros internacionales, acumulándose 10 473 (27,2%).
- 447 (55.3 %) fueron asintomáticos al momento del diagnóstico, por lo que se acumulan 24 711 (54.5%) casos asintomáticos.
- Fueron del sexo femenino 421 y del sexo masculino 417.
- Pertenecen a los grupos de edad: menores de 20 años: 113; de 20 a 39 años: 288; de 40 a 59 años: 279 y más de 60: 158 casos.

De los 45 361 pacientes diagnosticados con la enfermedad, se mantienen ingresados 4 968, de ellos 4 907 con evolución clínica estable. Se acumulan 300 fallecidos (cuatro en el día), dos evacuados, 54 retornados a sus países, 912 altas del día, se acumulan 40 037 pacientes recuperados (88,3%). **Se atienden en las terapias intensivas 61 pacientes confirmados, de ellos 27**

críticos y 34 graves.

Residencia por provincia y municipios de los casos confirmados:

Pinar del Río: 29 casos

- La Palma: 2 (contactos de casos confirmados).
- Minas de Matahambres: 2 (contactos de casos confirmados).
- Pinar del Río: 21 (contactos de casos confirmados).
- San Juan y Martínez: 3 (contactos de casos confirmados).
- Viñales: 1 (contacto de caso confirmado).

Artemisa: 25 casos

- Alquizar: 4 (contactos de casos confirmados).
- Artemisa: 8 (contactos de casos confirmados).
- Bahía Honda: 3 (contactos de casos confirmados).
- Bauta: 1 (contacto de caso confirmado).
- Caimito: 1 (contacto de caso confirmado).
- Guanajay: 2 (1 contacto de caso confirmado y 1 importado).
- Güira de Melena: 1 (contacto de caso confirmado).
- Mariel: 1 (contacto de caso confirmado).
- San Antonio de los Baños: 2 (contactos de casos confirmados).
- San Cristóbal: 2 (contactos de casos confirmados).

La Habana: 412 casos

- Diez de Octubre: 31 (30 contactos de casos confirmados y 1 importado).
- Arroyo Naranjo: 27 (contactos de casos confirmados).
- Boyeros: 30 (29 contactos de casos confirmados y 1 importado).
- Centro Habana: 62 (contactos de casos confirmados).
- Cerro: 22 (contactos de casos confirmados).
- Cotorro: 9 (contactos de casos confirmados).
- Guanabacoa: 32 (29 contactos de casos confirmados y 3 importados).
- Habana del Este: 21 (contactos de casos confirmados).
- Habana Vieja: 18 (17 contactos de casos confirmados y 1 importado).
- La Lisa: 53 (contactos de casos confirmados).
- Marianao: 42 (41 contactos de casos confirmados y 1 importado).
- Playa: 11 (10 contactos de casos confirmados y 1 sin fuente de infección precisada).

- Plaza de La Revolución: 23 (20 contactos de casos confirmados y 3 importados).
- Regla: 3 (contactos de casos confirmados).
- San Miguel del Padrón: 28 (contactos de casos confirmados).

Mayabeque: 72 casos

- Batabanó: 2 (contactos de casos confirmados).
- Bejucal: 1 (contacto de caso confirmado).
- Güines: 29 (contactos de casos confirmados).
- Jaruco: 1 (contacto de caso confirmado).
- Madruga: 1 (contacto de caso confirmado).
- Melena del Sur: 9 (contactos de casos confirmados).
- Nueva Paz: 8 (6 contactos de casos confirmados y 2 importados).
- Quivicán: 6 (contactos de casos confirmados).
- San José de Las Lajas: 14 (contactos de casos confirmados).
- San Nicolás de Bari: 1 (contacto de caso confirmado).

Matanzas: 3 casos

- Calimete: 2 (contactos de casos confirmados).
- Matanzas: 1 (contacto de caso confirmado).

Cienfuegos: 29 casos

- Abreus: 2 (contactos de casos confirmados).
- Cienfuegos: 15 (10 contactos de casos confirmados y 5 sin fuente de infección precisada).
- Cruces: 1 (sin fuente de infección precisada).
- Lajas: 2 (contactos de casos confirmados).
- Palmira: 8 (7 contactos de casos confirmados y 1 sin fuente de infección precisada).
- Rodas: 1 (sin fuente de infección precisada).

Villa Clara: 22 casos

- Ranchuelo: 2 (contactos de casos confirmados).
- Caibarién: 4 (contactos de casos confirmados).
- Encrucijada: 1 (sin fuente de infección precisada).
- Manicaragua: 2 (1 contacto de caso confirmado y 1 importado).
- Placetas: 2 (contactos de casos confirmados).
- Remedios: 1 (contacto de caso confirmado).
- Santa Clara: 7 (6 contactos de casos confirmados y 1 sin fuente de infección precisada).
- Santo Domingo: 3 (contactos de casos confirmados).

Sancti Spíritus: 7 casos

- Cabaiguán: 1 (contacto de caso confirmado).
- Fomento: 1 (contacto de caso confirmado).
- Jatibonico: 3 (contactos de casos confirmados).
- Sancti Spíritus: 2 (contactos de casos confirmados).

Ciego de Ávila: 12 casos

- Ciego de Ávila: 5 (contactos de casos confirmados).
- Florencia: 1 (contacto de caso confirmado).
- Morón: 5 (3 contactos de casos confirmados y 2 importados).
- Venezuela: 1 (contacto de caso confirmado).

Camagüey: 49 casos

- Camagüey: 37 (contactos de casos confirmados).
- Céspedes: 2 (contactos de casos confirmados).
- Esmeralda: 2 (contactos de casos confirmados).
- Guáimaro: 1 (contacto de caso confirmado).
- Minas: 1 (contacto de caso confirmado).
- Nuevitas: 4 (contactos de casos confirmados).
- Sibanicú: 1 (contacto de caso confirmado).
- Vertientes: 1 (contacto de caso confirmado).

Las Tunas: 11 casos

- Las Tunas: 10 (9 contactos de casos confirmados y 1 sin fuente de infección precisada).
- Puerto Padre: 1 (importado).

Granma: 15 casos

- Bayamo: 12 (8 contactos de casos confirmados y 4 sin fuente de infección precisada).
- Guisa: 1 (contacto de caso confirmado).
- Manzanillo: 1 (contacto de caso confirmado).
- Yara: 1 (contacto de caso confirmado).

Holguín: 22 casos

- Banes: 1 (importado).
- Cueto: 1 (sin fuente de infección precisada).
- Gibara: 1 (contacto de caso confirmado).
- Holguín: 12 (9 contactos de casos confirmados, 2 importados y 1 sin fuente de infección precisada).
- Mayarí: 1 (contacto de caso confirmado).
- Moa: 1 (contacto de caso confirmado).
- Rafael Freyre: 1 (contacto de caso confirmado).

- Sagua de Tánamo: 4 (3 contactos de casos confirmados y 1 sin fuente de infección precisada).

Santiago de Cuba: 87 casos

- Contramaestre: 1 (contacto de caso confirmado).
- Segundo Frente: 1 (contacto de caso confirmado).
- Tercer Frente: 2 (1 importado y 1 sin fuente de infección precisada).
- Mella: 3 (contactos de casos confirmados).
- Palma Soriano: 3 (contactos de casos confirmados).
- San Luis: 7 (6 contactos de casos confirmados y 1 sin fuente de infección precisada).
- Santiago de Cuba: 66 (64 contactos de casos confirmados y 2 importados).
- Songo La Maya: 4 (sin fuente de infección precisada).

Guantánamo: 42 casos

- Caimanera: 1 (contacto de caso confirmado).
- El Salvador: 1 (contacto de caso confirmado).
- Guantánamo: 34 (contactos de casos confirmados).
- Manuel Tames: 3 (contactos de casos confirmados).
- San Antonio del Sur: 3 (contactos de casos confirmados).

Municipio Especial Isla de La Juventud: 1 (contacto de caso confirmado).

Pacientes en estado crítico:

- **Ciudadana cubana** de 85 años de edad. Municipio y provincia Pinar del Río. Antecedentes Patológicos Personales: Hipertensión Arterial, Enfermedad Pulmonar Obstructiva Crónica, Insuficiencia Cardíaca, Demencia Senil, Diabetes Mellitus y Enfermedad Cerebrovascular y Obesidad. Se encuentra en Cuidados Intensivos, afebril, menos distensión abdominal, en ventilación mecánica, con distress respiratorio moderado. Hemodinámicamente inestable, apoyada con aminas, en fallo múltiple de órganos. En anuria, con creatininas elevadas. Gasometría con una acidemia metabólica. Rayos X de tórax. Radiopacidad en región hiliobasal más acentuado hacia las bases, de contornos mal definidos que borra parte del hemidiafragma, heterogénea en su periferia y con centro más homogéneo. **Reportada de crítica inestable.**
- **Ciudadano cubano** de 87 años de edad. Municipio La Palma. Provincia Pinar del Río. Antecedentes Patológicos Personales:

Enfermedad Cerebro Vascular. Se encuentra en Cuidados Intensivos, afebril, sedado, en ventilación mecánica con distress respiratorio severo. Inestable hemodinámicamente, apoyado con aminas. Oligúrico. Gasometría con acidosis respiratoria severa e hipoxemia severa. Rayos X tórax. Empeoramiento radiológico. Radiopacidad difusa en ambos campos pulmonares, con predominio hilio basal con borramiento del contorno vascular y de los ángulos costo frénicos. **Reportado de crítico inestable.**

- **Ciudadano cubano** de 79 años de edad. Municipio San Luis. Provincia Pinar del Río. Antecedentes Patológicos Personales: Hipertensión Arterial, Tumor de mandíbula y Cardiopatía Isquémica. Se encuentra en Cuidados Intensivos, afebril, en ventilación mecánica con adecuada saturación. Hemodinámicamente estable. Buen ritmo diurético. Gasometría con parámetros normales. Rayos X tórax. Engrosamiento hiliobasal bilateral de aspecto congestivo con lesiones inflamatorias asociadas. Derrame pleural bilateral de pequeña cuantía. **Reportado de crítico estable.**
- **Ciudadano cubano** de 83 años de edad. Municipio y provincia Pinar del Río. Antecedentes Patológicos Personales: Hipertensión Arterial, Enfermedad Pulmonar Obstructiva Crónica e Insuficiencia Cardíaca. Se encuentra en Cuidados Intensivos, afebril, en ventilación mecánica. Estable hemodinámicamente. Ritmo diurético adecuado. Gasometría con valores normales. Rayos X tórax. Engrosamiento hiliobasal derecho de aspecto inflamatorio sobreañadiéndose lesiones inflamatorias hiliobasal izquierda con radiopacidad en velo del ángulo costofrénico, en relación con posible derrame pleural. **Reportado de crítico estable.**
- **Ciudadano cubano** de 86 años de edad. Municipio y provincia Pinar del Río. Antecedentes Patológicos Personales: Hipertensión Arterial, Insuficiencia Cardíaca, Enfermedad Pulmonar Obstructiva Crónica, Accidente Vascular Encefálico antiguo y Cardiopatía Isquémica. Se encuentra en Cuidados Intensivos, afebril, con sedación intermitente, en ventilación mecánica sin distress respiratorio. Hemodinámicamente estable. Ritmo diurético adecuado. Gasometría con parámetros normales. Rayos X tórax. Engrosamiento bilateral más marcado en pulmón derecho de aspecto inflamatorio no se descarta derrame pleural izquierdo. **Reportado de crítico estable.**
- **Ciudadano cubano** de 76 años de edad. Municipio Habana Vieja. Provincia la Habana. Antecedentes Patológicos Personales:

Hipertensión Arterial y Diabetes Mellitus. Se encuentra en Cuidados Intensivos, afebril, en ventilación mecánica con distress respiratorio moderado. Hemodinámicamente estable. Buen ritmo diurético. Gasometría con acidosis respiratoria con hipoxemia moderada. Rayos X tórax. Lesiones infamatorias a predominio hilio basal derecho. PCR evolutivo: negativo. **Reportado de crítico estable.**

- **Ciudadano cubano** de 70 años de edad. Municipio Habana del Este. Provincia La Habana. Antecedentes Patológicos Personales: Hipertensión Arterial. Se encuentra en Cuidados Intensivos, fiebre mantenida, en ventilación mecánica con distress respiratorio severo. Estable hemodinámicamente. Buena diuresis. Gasometría con hipoxemia moderada. Rayos X tórax. Extensas lesiones inflamatorias en ambos campos pulmonares. Presencia de enfisema celular subcutáneo bilateral, sin definir neumotórax. **Reportado de crítico estable.**
- **Ciudadano cubano** de 84 años de edad. Antecedentes Patológicos Personales: Cardiopatía Isquémica. Se encuentra en Cuidados Intensivos, afebril, en ventilación mecánica, con distress respiratorio moderado. Inestable hemodinámicamente, apoyado con aminos. Buen ritmo diurético. Gasometría con acidosis respiratoria e hipoxemia ligera. Rayos X tórax. Sin cambios. Extensas lesiones inflamatorias en ambos campos pulmonares. PCR evolutivo: negativo. **Reportado de crítico inestable.**
- **Ciudadano cubano** de 78 años de edad. Municipio Playa. Provincia La Habana. Antecedentes Patológicos Personales: Hipertensión Arterial y Cardiopatía Isquémica. Se encuentra en Cuidados Intensivos, afebril, en ventilación mecánica, con distress respiratorio moderado. Estable hemodinámicamente. Buena diuresis. Gasometría dentro de parámetros aceptables. Rayos X tórax. Extensas lesiones inflamatorias en ambos campos pulmonares, a predominio derecho, asociado a fibrosis. **Reportado de crítico estable.**
- **Ciudadano cubano** de 70 años de edad. Municipio Centro Habana. Provincia La Habana. Antecedentes Patológicos Personales: Hipertensión Arterial, Cardiopatía Isquémica, (Infarto Agudo del Miocardio antiguo), Marcapaso permanente. Se encuentra en Cuidados Intensivos, afebril, en ventilación mecánica, con distress respiratorio moderado. Estable hemodinámicamente. Buena diuresis. Gasometría con hipoxemia ligera. Rayos X tórax. Fibrosis y lesiones inflamatorias diseminadas en ambos campos pulmonares. **Reportado de crítico estable.**

- **Ciudadana cubana** de 61 años de edad. Municipio Plaza de la Revolución. Provincia La Habana. Antecedentes Patológicos Personales: Hipertensión Arterial y Cardiopatía Isquémica. Se encuentra en Cuidados Intensivos, afebril, sedada, en ventilación mecánica a través de la traqueostomía, con distress respiratorio severo. Inestable hemodinámicamente apoyada con aminas. Diuresis conservada. Gasometría con hipoxemia moderada. PCR evolutivo: negativo. **Reportada de crítica inestable.**
- **Ciudadana cubana** de 60 años de edad. Municipio Boyeros. Provincia La Habana. Antecedentes Patológicos Personales: Hipertensión Arterial y Artritis Reumatoide. Se encuentra en Cuidados Intensivos, afebril, sedada, en ventilación mecánica, con distress respiratorio moderado. Hemodinámicamente estable. Diuresis conservada. Gasometría con acidosis respiratoria. Ecocardiograma. Disfunción sistodiastólica ligera del ventrículo izquierdo, con fracción de eyección 51%, insuficiencia mitral de ligera a moderada por engrosamiento de valva anterior mitral de aspecto reumático y pericarditis aguda viral con derrame pericárdico ligero se interpreta como una endocarditis bacteriana. **Reportada de crítica inestable.**
- **Ciudadano cubano** de 76 años de edad. Municipio Boyeros. Provincia La Habana. Antecedentes Patológicos Personales: Hipertensión Arterial, Insuficiencia cardiaca y Enfermedad Pulmonar Obstructiva Crónica. Se encuentra en Cuidados Intensivos, afebril, sedado, en ventilación mecánica, con distress respiratorio moderado. Hemodinámicamente inestable, apoyado con aminas. Ritmo diurético disminuido. Gasometría con acidosis respiratoria. Rayos X tórax. Sin cambios. Lesiones inflamatorias en ambos campos pulmonares. PCR evolutivo: negativo. **Reportado de crítico inestable.**
- **Ciudadano cubano** de 81 años de edad. Municipio Cerro. Provincia La Habana. Antecedentes Patológicos Personales: Hipertensión Arterial y Obesidad. Se encuentra en Cuidados Intensivos, afebril, sedado, en ventilación mecánica. Hemodinámicamente estable. Diuresis adecuada. Gasometría con parámetros normales. Rayos X tórax. Lesiones alveolares en ambos campos pulmonares. PCR evolutivo: negativo. **Reportado de crítico estable.**
- **Ciudadano cubano** de 67 años de edad. Municipio Cerro. Provincia La Habana. Antecedentes Patológicos Personales: Hipertensión Arterial, Diabetes Mellitus y Asma Bronquial. Se encuentra en Cuidados Intensivos, afebril, tendencia a la hipotensión arterial, en ventilación mecánica, con distress respiratorio moderado, en posición prono intermitente. Gasometría con

acidosis respiratoria. Inestable hemodinámicamente, apoyado con aminos. Diuresis adecuada. Gasometría con acidosis respiratoria. Rayos X tórax. Empeoramiento radiológico. Lesiones inflamatorias en ambos campos pulmonares. **Reportado de crítico inestable.**

- **Ciudadano cubano** de 78 años de edad. Municipio Plaza de la Revolución. Provincia La Habana. Antecedentes Patológicos Personales: Hipertensión Arterial y Cardiopatía Isquémica. Se encuentra en Cuidados Intensivos, afebril, en ventilación mecánica, con distress respiratorio moderado. Hemodinámicamente estable. Diuresis adecuada. **Reportado de crítico estable.**
- **Ciudadana cubana** de 81 años de edad. Municipio Melena del Sur. Provincia Mayabeque. Antecedentes Patológicos Personales: Hipertensión Arterial. Se encuentra en Cuidados Intensivos, afebril, sedada, en ventilación mecánica, con distress respiratorio severo. Inestable hemodinámicamente, apoyada con aminos. Mejor ritmo diurético. Rayos X de tórax. Empeoramiento radiológico. Lesiones inflamatorias de los dos tercios inferiores de ambos hemitórax. **Reportada de crítica inestable.**
- **Ciudadano cubano** de 69 años de edad. Municipio Marianao. Provincia La Habana. Antecedentes Patológicos Personales: Hipertensión Arterial y Diabetes Mellitus. Se encuentra en Cuidados Intensivos, febril, sedado, taquicárdico, en ventilación mecánica. Estable hemodinámicamente. Diuresis conservada. Rayos X de tórax con infiltrado inflamatorio bilateral. **Reportado de crítico estable.**
- **Ciudadana cubana** de 74 años de edad. Municipio Playa. Provincia La Habana. Antecedentes Patológicos Personales: Diabetes Mellitus y Cardiopatía Isquémica. Se encuentra en Cuidados Intensivos, afebril, en ventilación mecánica, con distress respiratorio moderado, en decúbito prono. Inestable hemodinámicamente, apoyada con aminos. Diuresis conservada. Gasometría con hipoxemia moderada. Rayos X tórax. Empeoramiento radiológico. Lesiones inflamatorias en ambos campos pulmonares. PCR evolutivo: negativo. **Reportada de crítica inestable.**
- **Ciudadano cubano** de 51 años de edad. Municipio y provincia y Cienfuegos. Antecedentes Patológicos Personales: Hipertensión Arterial y Diabetes Mellitus.
- Se encuentra en Cuidados Intensivos, se mantiene con fiebre, sedado, en ventilación mecánica con distress respiratorio moderado. Hemodinámicamente inestable, con doble apoyo de aminos. Buen ritmo diurético. Gasometría con acidosis respiratoria. Rayos X de tórax. Empeoramiento radiológico.

Lesiones de aspecto inflamatorio diseminadas en ambos campos pulmonares, más hacia la periferia. **Reportado crítico inestable.**

- **Ciudadano cubano** de 85 años de edad. Municipio Santa Clara. Provincia Villa Clara. Antecedentes Patológicos Personales: Adenocarcinoma de Próstata, Litiasis Renal, Demencia Senil y Etilismo. Se encuentra en Cuidados Intensivos, afebril, con sedación, en ventilación mecánica, con distress respiratorio moderado. Estable hemodinámicamente. Buen ritmo diurético. Gasometría con hipoxemia moderada. Rayos X tórax. Empeoramiento radiológico. Lesiones inflamatorias en ambos campos pulmonares. PCR evolutivo: negativo. **Reportado de crítico estable.**
- **Ciudadano cubano** de 89 años de edad. Municipio y provincia Camagüey. Antecedentes Patológicos Personales: Hipertensión Arterial, Cardiopatía Isquémica y Enfermedad Pulmonar Obstructiva Crónica. Se encuentra en Cuidados Intensivos, afebril, en ventilación mecánica. Trabajando en la separación del ventilador, aún sin esfuerzo respiratorio efectivo. Despierto. Movilizando los cuatro miembros de forma espontánea, cumple órdenes sencillas. Hemodinámicamente estable. Buen ritmo diurético. Gasometría con alcalosis respiratoria e hipoxemia moderada. Rayos X Tórax. Radiopacidades en ambos hemitórax, más acentuado en el derecho. PCR evolutivo: negativo. **Reportado de crítico estable.**
- **Ciudadano cubano** de 58 años de edad. Municipio Sagua de Tánamo. Provincia Holguín. Antecedentes Patológicos Personales: Cardiopatía Isquémica y Diabetes Mellitus. Se encuentra en Cuidados Intensivos, afebril, en ventilación mecánica con sedación, distress respiratorio moderado. Hemodinámicamente estable, Buen ritmo diurético. Rayos X de tórax. Opacidades heterogéneas, mal definidas, algodonosas de aspecto inflamatorio, con tendencia a la confluencia en regiones periferia bilateralmente de aspecto inflamatorio, asociado a marcado patrón intersticial difuso bilateral. **Reportado de crítico estable.**
- **Ciudadano cubano** de 72 años de edad. Municipio y provincia Santiago de Cuba. Antecedentes Patológicos Personales: Adenocarcinoma de Próstata y Artrosis. Se encuentra en Cuidados Intensivos, afebril, empeoramiento clínico, hiperglicémico, con hipotensión arterial, taquicárdico, en ventilación mecánica a través de traqueostomía. Inestable hemodinámicamente, apoyado con amins. Oligoanúrico. Rayos X de tórax. Lesiones de aspecto inflamatorio en región parahiliar izquierda y base derecha. PCR evolutivo: negativo. **Reportado de crítico inestable.**

- **Ciudadano cubano** de 74 años de edad. Municipio Contramaestre. Provincia Santiago de Cuba. Antecedentes Patológicos Personales: Hipertensión Arterial, Diabetes Mellitus y Cardiopatía Isquémica. Se encuentra en Cuidados Intensivos, afebril, mejor clínicamente, se retiró la amina y la sedación y se trabaja en el destete del ventilador, en ventilación mecánica. Hemodinámicamente estable. Diuresis adecuada. Rayos X de tórax. Mejoría radiológica. Infiltrado alveolar difuso en ambos campos pulmonares. PCR evolutivo: negativo. **Reportado de crítico inestable.**
- **Ciudadano cubano** de 47 años de edad. Municipio y provincia Santiago de Cuba. Antecedentes Patológicos Personales: Asma Bronquial. Se encuentra en Cuidados Intensivos, afebril, sin sedación, en ventilación mecánica, distres respiratorio ligero. Hemodinámicamente estable. Oligúrico. Gasometría con hipoxemia ligera. Rayos X de tórax. Sin cambios. Elementos de atrapamiento de aire, fibroenfisema pulmonar. PCR evolutivo: negativo. **Reportado de crítico estable.**
- **Ciudadano cubano** de 74 años de edad. Municipio y provincia Santiago de Cuba. Antecedentes Patológicos Personales: Hipertensión Arterial, Diabetes Mellitus, Enfermedad Cerebrovascular reciente y Demencia senil. Se encuentra en Cuidados Intensivos, afebril, sin sedación, en ventilación mecánica, distres respiratorio ligero. Estable hemodinámicamente. Buen ritmo diurético. Gasometría con alcalosis metabólica ligera. Rayos X de tórax. Radiopacidad heterogénea hilio basal bilateral. PCR evolutivo: negativo. **Reportado de crítico estable.**

Pacientes en estado grave:

- **Ciudadana cubana** de 88 años de edad. Municipio y provincia Pinar del Río. Antecedentes Patológicos Personales: Hipertensión Arterial, Enfermedad Cerebrovascular Isquémica antigua Cardiopatía Isquémica y Demencia Senil. Se encuentra en Cuidados Intensivos, afebril, con signos de demencia, polipnea ligera, taquicardia sinusal, ventilando en espontánea con suplemento de oxígeno. Estable hemodinámicamente. Diuresis adecuada. Gasometría con alcalosis respiratoria ligera e hipoxemia moderada. Rayos X de Tórax. Lesiones radiopacas de aspecto algodonoso hiliobasales a predominio izquierdo, no derrame pleural. **Reportada de grave.**
- **Ciudadano cubano** de 79 años de edad. Municipio Centro Habana.

Provincia La Habana. Antecedentes Patológicos Personales: Leucemia Linfocítica Crónica. Se encuentra en Cuidados Intensivos, afebril, en ventilación espontánea con oxígeno suplementario. Estable hemodinámicamente. Buen ritmo diurético. Gasometría dentro de parámetros aceptables. Rayos X tórax. Mejoría radiológica. Lesiones inflamatorias diseminadas en ambos campos pulmonares. **Reportado de grave.**

- **Ciudadano cubano** de 50 años de edad. Municipio Centro Habana. Provincia La Habana. Antecedentes Patológicos Personales: Hipertensión Arterial y Cardiopatía Isquémica. Se encuentra en Cuidados Intensivos, afebril, con polipnea ligera, ventilando espontáneamente con oxígeno suplementario, en prono intermitente. Estable hemodinámicamente. Buen ritmo diurético. Gasometría con alcalosis metabólica e hipoxemia ligera. Rayos X tórax. Lesiones inflamatorias en ambos campos pulmonares a predominio derecho. **Reportado de grave.**
- **Ciudadano cubano** de 86 años de edad. Municipio Nueva Paz. Provincia Mayabeque. Antecedentes Patológicos Personales: Demencia senil. Se encuentra en Cuidados Intensivos, afebril, en ventilación espontánea con oxígeno suplementario. Estable hemodinámicamente. Buen ritmo diurético. Gasometría dentro de parámetros aceptables. Rayos X tórax. Mejoría radiológica. Lesiones inflamatorias muy discretas en ángulo cardiofrénico derecho. **Reportado de grave.**
- **Ciudadano cubano** de 63 años de edad. Municipio Habana Vieja. Provincia La Habana. Antecedentes Patológicos Personales: Sano. Se encuentra en Cuidados Intensivos, afebril, en ventilación espontánea con oxígeno suplementario. Estable hemodinámicamente. Buen ritmo diurético. Gasometría con parámetros aceptables. Rayos X tórax. Lesiones inflamatorias en ambos campos pulmonares a predominio derecho. **Reportado de grave.**
- **Ciudadano cubano** de 73 años de edad. Municipio Centro Habana. Provincia La Habana. Antecedentes Patológicos Personales: Hipertensión Arterial y Miastenia Gravis. Se encuentra en Cuidados Intensivos, afebril, en ventilación espontánea con oxígeno suplementario. Estable hemodinámicamente. Buen ritmo diurético. Gasometría hipoxemia ligera. Rayos X tórax. Extensas lesiones de aspecto inflamatorio diseminadas en ambos campos pulmonares. **Reportado de grave.**
- **Ciudadana cubana** de 77 años de edad. Municipio Plaza de la Revolución. Provincia La Habana. Antecedentes Patológicos Personales: Hipertensión Arterial Diabetes Mellitus e

Hipotiroidismo. Se encuentra en Cuidados Intensivos, afebril, en ventilación espontánea con oxígeno suplementario. Estable hemodinámicamente. Buena diuresis. Gasometría normal. Rayos X tórax. Presenta lesiones de fibrosis. **Reportada de grave.**

- **Ciudadana cubana** de 49 años de edad. Municipio Arroyo Naranjo. Provincia La Habana. Antecedentes Patológicos Personales: Hipertensión Arterial Asma Bronquial, Fibromialgia y Obesidad. Se encuentra en Cuidados Intensivos, afebril, en ventilación espontánea con oxígeno suplementario. Estable hemodinámicamente. Buena diuresis. Gasometría dentro de parámetros aceptables. Rayos X tórax. No lesiones inflamatorias. **Reportada de grave.**
- **Ciudadano cubano** de 62 años de edad. Municipio Habana Vieja. Provincia La Habana. Antecedentes Patológicos Personales: Hipertensión Arterial. Se encuentra en Cuidados Intensivos, afebril, ventilando espontáneamente con oxígeno suplementario, en prono intermitente. Estable hemodinámicamente. Buena diuresis. Gasometría con hipoxemia ligera. Rayos X tórax. Lesiones bibasales en ambos campos pulmonares, a predominio derecho. **Reportado de grave.**
- **Ciudadano cubano** de 70 años de edad. Municipio Centro Habana. Provincia La Habana. Antecedentes Patológicos Personales: Hipertensión Arterial. Se encuentra en Cuidados Intensivos, afebril, en ventilación espontánea con oxígeno suplementario. Estable hemodinámicamente. Buena diuresis. Gasometría con hipoxemia ligera. Rayos X tórax. Lesiones inflamatorias bibasales a predominio derecho. **Reportado de grave.**
- **Ciudadano cubano** de 43 años de edad. Municipio Marianao. Provincia La Habana. Antecedentes Patológicos Personales: Hipertensión Arterial y Obesidad. Se encuentra en Cuidados Intensivos, afebril, en ventilación espontánea con oxígeno suplementario. Estable hemodinámicamente. Buena diuresis. Gasometría dentro de parámetros aceptables. Rayos X tórax. Lesiones inflamatorias de ambos campos pulmonares a predominio derecho. **Reportado de grave.**
- **Ciudadano cubano** de 72 años de edad. Municipio Guanabacoa. Provincia La Habana. Antecedentes Patológicos Personales: Enfisema pulmonar y Neumotórax espontáneo a repetición. Se encuentra en Cuidados Intensivos, afebril, ventilando espontáneamente con suplemento de oxígeno. Estable hemodinámicamente. Diuresis adecuada. **Reportado de grave.**
- **Ciudadano cubano** de 79 años de edad. Municipio Plaza de la

Revolución. Provincia La Habana. Antecedentes Patológicos Personales: Hipertensión Arterial, y Miastenia Grave. Se encuentra en Cuidados Intermedios, afebril, asintomático, ventilando en espontánea. Estable hemodinámicamente. Buena diuresis. Rayos X tórax. Lesiones inflamatorias discretas en ambos campos pulmonares. **Reportado de grave.**

- **Ciudadano cubano** de 69 años de edad. Municipio Viñales. Provincia Pinar del Río. Antecedentes Patológicos Personales: Hipertensión Arterial, Enfermedad Renal Crónica y Hepatitis C. Se encuentra en Cuidados Intermedios, se cura herida avulsiva con pérdida de tejidos y exposición de tendones en miembro inferior izquierdo, se cura por ortopedia y se valora por Caumatología, afebril, ventilando en espontánea. Estable hemodinámicamente. Buena diuresis. **Reportado de grave.**
- **Ciudadano cubano** de 68 años de edad. Municipio Bahía Honda. Provincia Artemisa. Antecedentes Patológicos Personales: Enfermedad Renal Crónica, Esquizofrenia, Demencia senil, Desnutrición Proteico Energética y Hernia Inguinal izquierda. Se encuentra en Cuidados Intermedios, afebril, con escaras sacras e intertrocantéricas, ventilando espontáneamente. Estable hemodinámicamente. En anuria. Gasometría con acidosis metabólica. **Reportado de grave.**
- **Ciudadano cubano** de 96 años de edad. Municipio Centro Habana. Provincia La Habana. Antecedentes Patológicos Personales: Diabetes Mellitus y Demencia Senil. Se encuentra en Cuidados Intermedios, afebril, en ventilación espontánea con suplemento de oxígeno. Estable hemodinámicamente. **Reportado de grave.**
- **Ciudadano cubano** de 78 años de edad. Municipio Madruga. Provincia Mayabeque. Antecedentes Patológicos Personales: Hipertensión Arterial. Se encuentra en Cuidados Intermedios, afebril, en ventilación espontánea con suplemento de oxígeno. Estable hemodinámicamente. **Reportado de grave.**
- **Ciudadana cubana** de 74 años de edad. Municipio y provincia Artemisa. Antecedentes Patológicos Personales: Hipertensión Arterial, Enfermedad Renal Crónica y Diabetes Mellitus. Se encuentra en Cuidados Intensivos, afebril, en ventilación espontánea con oxígeno suplementario, en decúbito prono. Hemodinámicamente estable. Buena diuresis. Rayos X de tórax. Signos inflamatorios hiliobasal derecha. **Reportada de grave.**
- **Ciudadano cubano** de 48 años de edad. Municipio Regla. Provincia La Habana. Antecedentes Patológicos Personales: Hipertensión

Arterial. Se encuentra en Cuidados Intensivos, clínicamente mejor, con tos escasa y disnea ligera, en ventilación espontánea con oxígeno suplementario. Estable hemodinámicamente con tendencia a la hipertensión. Diuresis conservada. Rayos X de tórax. Infiltrado en ambos campos pulmonares con predominio hacia la periferia. **Reportado de grave.**

- **Ciudadano cubano** de 66 años de edad. Municipio Habana del Este. Provincia La Habana. Antecedentes Patológicos Personales: Hiperplasia prostática e Hipoacusia. Se encuentra en Cuidados Intensivos, afebril, ventilando espontáneamente sin oxígeno suplementario, en decúbito prono. Estable hemodinámicamente. Diuresis conservada. Rayos X de tórax. Radiopacidad heterogénea en ambos campos pulmonares, a predominio del izquierdo y base derecha, con borramiento de los ángulos costo frénicos y cardio frénicos. **Reportado de grave.**
- **Ciudadana cubana** de 49 años de edad. Municipio Diez de Octubre. Provincia La Habana. Antecedentes Patológicos Personales: Hipertensión Arterial. Se encuentra en Cuidados Intensivos, febril, ventilando espontáneamente con oxígeno suplementario, en decúbito prono. Estable hemodinámicamente. Buena diuresis. Rayos X de tórax. Lesiones inflamatorias hilio basal izquierda. **Reportada de Grave.**
- **Ciudadana cubana** de 75 años de edad. Municipio Cerro. Provincia La Habana. Antecedentes Patológicos Personales: Artritis Reumatoide y Cardiopatía Isquémica. Se encuentra en Cuidados Intensivos, estable, afebril, buen estado general, ventilando en espontánea con suplemento de oxígeno. Estable hemodinámicamente. Buena diuresis. Rayos X de tórax con infiltrado inflamatorio bilateral. **Reportada de grave.**
- **Ciudadana cubana** de 6 meses de edad. Municipio Batabanó. Provincia Mayabeque. Antecedentes Patológicos Personales: sana. Se encuentra en Cuidados Intensivos, afebril, ventilando espontáneamente. Estable hemodinámicamente. Gasometría dentro de parámetros aceptables. Rayos X tórax. Mejoría radiológica. Lesiones inflamatorias difusas en hemitórax izquierdo. **Reportada de grave.**
- **Ciudadano cubano** de 18 años de edad. Municipio Centro Habana. Provincia La Habana. Antecedentes Patológicos Personales: Asma Bronquial. Se encuentra en Cuidados Intensivos, en insuficiencia renal aguda, afebril, menos edema, ventilando espontáneamente. Estable hemodinámicamente. Mejor ritmo diurético. Gasometría con parámetros aceptables. Bajando las cifras de urea. Rayos X

tórax. Lesiones de tipo atelectásicas y/o inflamatorias en ambos campos pulmonares. Ultrasonido torácico y abdominal. Disminución de líquido en hipogastrio. **Reportado de grave.**

- **Ciudadana cubana** de 72 años de edad. Municipio Plaza de la Revolución. Provincia La Habana. Antecedentes Patológicos Personales: Hipertensión Arterial. Se encuentra en Cuidados Intensivos, afebril, somnolienta, en ventilación espontánea con oxígeno suplementario. Estable hemodinámicamente. Diuresis conservada. Gasometría con alcalosis respiratoria. Rayos X tórax. Mejoría radiológica. Infiltrado intersticial bibasal. **Reportada de grave.**
- **Ciudadano cubano** de 66 años de edad. Municipio y provincia Cienfuegos. Antecedentes Patológicos Personales: Hipertensión Arterial y Diabetes Mellitus. Se encuentra en Cuidados Intensivos, afebril, en ventilación mecánica no invasiva. Hemodinámicamente estable. Buen ritmo diurético. Gasometría con parámetros aceptables. Rayos X de tórax. Empeoramiento radiológico. Lesiones de aspecto inflamatorio diseminadas en ambos campos pulmonares, más hacia la periferia. **Reportado de grave.**
- **Ciudadana cubana** de 81 años de edad. Municipio y provincia Sancti Spíritus. Antecedentes Patológicos Personales: Hipertensión Arterial, Cardiopatía Isquémica y Enfermedad Pulmonar obstructiva Crónica. Se encuentra en Cuidados Intensivos, con empeoramiento clínico, somnolienta, con gradiente térmico y cianosis distal, con caída del ritmo diurético, con Ventilación No Invasiva intermitente alternando con suplemento de oxígeno, afebril. Inestable hemodinámicamente, con apoyo de aminas Gasometría con acidosis respiratoria. Rayos X tórax. Infiltrado inflamatorio en base pulmonar derecha, derrame pleural izquierdo de moderada cuantía. PCR evolutivo: negativo. **Reportada de grave.**
- **Ciudadana cubana** de 61 años de edad. Municipio Santa Clara. Provincia Villa Clara. Antecedentes Patológicos Personales: Hipertensión Arterial, Cardiopatía Isquémica y Enfermedad Renal Crónica. Se encuentra en Cuidados Intensivos, consciente, afebril con oxígeno por catéter nasal en posición prono y ventilación no invasiva intermitente con adecuada saturación. Estable hemodinámicamente. Caída del ritmo diurético. Mantiene gasometría con acidosis metabólica. Rayos X tórax congestión pulmonar a forma de alas de mariposa e infiltrado inflamatorio discreto en ambos campos pulmonares. **Reportada de grave**

- **Ciudadano cubano** de 65 años de edad. Municipio y provincia Camagüey. Antecedentes Patológicos Personales: Hipertensión Arterial, Cardiopatía Isquémica, Estenosis Aórtica e Insuficiencia Mitral. Se encuentra en Cuidados Intensivos, afebril, con oxígeno por Máscara. Hemodinámicamente estable. Buen ritmo diurético. Gasometría con hipoxemia moderada. Rayos X Tórax. Lesiones radiopacas en campo pulmonar derecho de aspecto inflamatorio, borramiento de seno costo frénicos bilaterales. **Reportado de grave.**
- **Ciudadana cubana** de 57 años de edad. Municipio Moa. Provincia Holguín. Antecedentes Patológicos Personales: Hipertensión Arterial y Diabetes Mellitus. Se encuentra en Cuidados Intensivos, afebril, con ventilación no invasiva. Hemodinámicamente estable, Buen ritmo diurético. Rayos X de tórax. Extensas opacidades de aspecto algodonoso, con tendencia a la confluencia, localizadas en casi la totalidad de ambos hemitórax dejando libre solo pequeña área del vértice izquierdo, con predominio de regiones periféricas. **Reportada de grave.**
- **Ciudadana cubana** de 41 años de edad. Municipio y provincia Santiago de Cuba. Antecedentes Patológicos Personales: Hipertensión Arterial y Nefropatía Lúpica. Se encuentra en Cuidados Intensivos, afebril, con polipnea moderada, edemas en miembros inferiores, manos y periorbitario, en ventilación espontánea con oxígeno suplementario. Estable hemodinámicamente. Diuresis adecuada. Rayos X de tórax. Infiltrado intersticial difuso y bilateral en ambos campos pulmonares. **Reportada de grave.**
- **Ciudadana cubana** de 96 años de edad. Municipio Bayamo. Provincia Granma. Antecedentes Patológicos Personales: Hipertensión Arterial y Demencia Senil. Se encuentra en Cuidados Intensivos, desorientada, afebril, en ventilación espontánea con oxígeno suplementario. Estable hemodinámicamente. Buen ritmo diurético. Rayos X de tórax. Infiltrado alveolar en ambas bases pulmonares. **Reportada de grave.**
- **Ciudadana cubana** de 80 años de edad. Municipio y provincia Santiago de Cuba. Antecedentes Patológicos Personales: Hipertensión Arterial y Fibrilación Auricular Crónica. Se encuentra en Cuidados Intensivos, desorientado, afebril, taquicárdico, ventilando en espontánea con oxígeno suplementario, alternando con ventilación no invasiva. Estable hemodinámicamente. Oligúrico. Rayos X de tórax. Infiltrado alveolar en ambas bases pulmonares. **Reportada de grave.**

- **Ciudadana cubana** de 68 años de edad. Municipio y provincia Granma. Antecedentes Patológicos Personales: Hipertensión Arterial y Asma Bronquial. Se encuentra en Cuidados Intensivos, afebril, en Ventilación No Invasiva intermitente. Estable hemodinámicamente. Buen ritmo diurético. Gasometría con parámetros aceptables. **Reportada de grave.**

Fallecidos:

- **Ciudadana cubana** de 79 años de edad. Residía en el municipio y provincia de Guantánamo. Antecedentes Patológicos personales: Hipertensión Arterial, Diabetes Mellitus, Enfermedad Cerebro Vascular Isquémica e Insuficiencia Renal Crónica. Estadía hospitalaria: 1 día. Se incrementó la disnea, presentó hipoxemia e hipotensión arterial. Hizo parada cardíaca en asistolia; se realizaron maniobras de reanimación cardiopulmonar que no fueron efectivas. Lamentamos profundamente lo ocurrido y transmitimos nuestras condolencias a familiares y amigos.
- **Ciudadana cubana** de 87 años. Residía en el municipio Santiago de Cuba, provincia del mismo nombre. Antecedentes Patológicos Personales: Hipertensión Arterial, Cardiopatía isquémica, Diabetes Mellitus y Demencia Senil. Estadía hospitalaria: 2 días. Empeoró el cuadro respiratorio, presentó hipotensión arterial, bradicardia sin respuesta a medicamentos; hizo parada cardíaca, se realizaron maniobras de reanimación cardiopulmonar que no fueron efectivas. Lamentamos profundamente lo ocurrido y transmitimos nuestras condolencias a familiares y amigos.
- **Ciudadana cubana** de 74 años de edad. Residía en el municipio Arroyo Naranjo, provincia La Habana. Antecedentes Patológicos personales: Hipertensión Arterial, Diabetes Mellitus, Neoplasia de Mama con Metástasis Pulmonar. Estadía hospitalaria: 8 días. Hizo bradicardia extrema, posteriormente parada cardíaca. Fueron realizadas maniobras de reanimación cardiopulmonar que no resultaron efectivas. Lamentamos profundamente lo ocurrido y transmitimos nuestras condolencias a familiares y amigos.
- **Ciudadana cubana** de 96 años de edad. Residía en el Municipio Habana del Este, provincia La Habana. Antecedentes Patológicos Personales: Hipertensión Arterial, Cardiopatía Isquémica y Enfermedad Renal Crónica. Estadía hospitalaria: 8 días. Presentó episodio súbito de parada cardíaca en asistolia, no respondió a las maniobras de reanimación cardiopulmonar. Lamentamos profundamente lo ocurrido y transmitimos nuestras condolencias a familiares y amigos.

COVID-19 en el mundo

Hasta el 21 de febrero se reportan 190 países y 29 territorios con casos de COVID-19, asciende a 111 747 462 los casos confirmados (+ 316 632) con 22 301 310 casos activos y 2 474 80 fallecidos (+ 6 738) para una letalidad de 2,21 (=).

En la región de las Américas, a su vez, se reportan 50 263 114 casos confirmados (+ 183 516), el 44,97 % del total de casos reportados en el mundo, con 11 20 826 casos activos y 1 189 883 fallecidos (+ 4 503) para una letalidad de 2,36 (=).

Cubadebate.